

Histophysiologie du vagin chez le mérion de libye, *Meriones libycus*, rongeur gerbillidé nocturne, au cours du cycle saisonnier de reproduction

Smaï-Hamdidouche¹ S., Menad¹ M., Belhocine¹ M., Gernigon-Spychalowicz¹ T., Khammar² F., Exbrayat³ J.M

¹ Laboratoire de Recherche sur les Zones Arides (LRZA), Équipe reproduction petits vertébrés, Faculté des Sciences Biologiques (FSB), Université des Sciences et de la Technologie Houari Boumediene (USTHB), BP:32 El Alia 16111 Alger, Algérie, Télé/Fax : +213-24-72-17, TEL:+213-24-79-50 à 64, Email : menadrafik@gmail.com

² Ecophysiologie des mammifères, Laboratoire de Recherche sur les Zones Arides, Faculté des Sciences Biologiques, Université des Sciences et de la Technologie Houari Boumediene, DZ-16111 EL ALIA, Algérie

³ Université de Lyon, UMRS 449, Laboratoire de Biologie Générale, Université Catholique de Lyon et Laboratoire de Reproduction et de Développement des vertébrés de l'École Pratique des Hautes Études EPHE, 25 rue du Plat, 69288 Lyon Cedex 02, France

Introduction

Face à l'aridité du climat, la période annuelle de reproduction est programmée de manière à assurer aux descendants les conditions de développement les plus favorables. *Meriones libycus* présente un cycle de reproduction saisonnier. Pour préciser les variations saisonnières, des études histologique et immunohistochimique du vagin ont été effectuées chez cette espèce.

Matériel & Méthodes

Matériel biologique



Capture



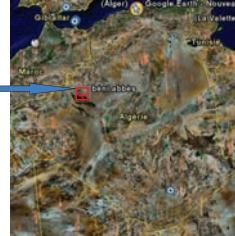

Lieu de capture: région de Béni-Abbès, située au Nord-Ouest du Sahara algérien.

Systématique
Embranchement : Vertébrés
Classé : Mammifères
Super famille : Muroïdæ
Famille : Gerbillidæ (Alston, 1816)
Genre : Meriones
Espèce : libycus

Régime alimentaire: mixte (graine et herbivore)

Reproduction saisonnière avec une brève période d'activité sexuelle (printemps et au début de l'été) et une longue phase de repos sexuel (fin de l'été, automne, hiver)

Frottis vaginaux

Détermination des différentes phases du cycle oestral durant la période active

Préparation des échantillons

- Fixation (Bouin Hollande)
- Déshydratation (alcools)
- Inclusion (paraffine)
- Coupes histologiques (5µm)

Technique immunohistochimique indirecte par amplification



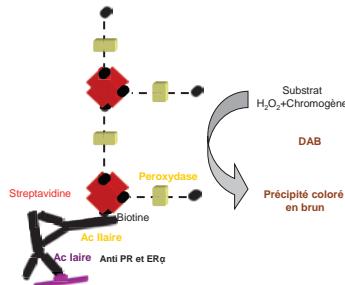

Répartition des lots

femelles adultes sexuellement matures (poids corporel > 45g)

Reproduction

Repos sexuel

Résultats

Histologie: variations cycliques et saisonnières

Phases du cycle oestral



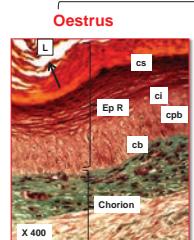

Kératinisation et désquamation ↑ de la couche superficielle (cs) de l'épithélium de revêtement (Ep R)
Cb: couche basale, cpb: couche parabasale, ci: couche intermédiaire, cs: couche superficielle.
Lumiére du vagin



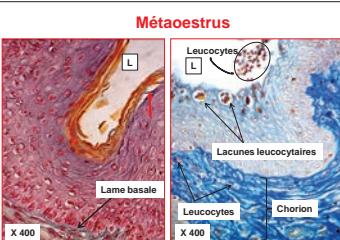

-Désquamation de la couche superficielle restante 🔴
-Invasion leucocytaire observée d'abord dans le chorion puis progresse vers l'épithélium de revêtement
-Apparition de lacunes leucocytaires



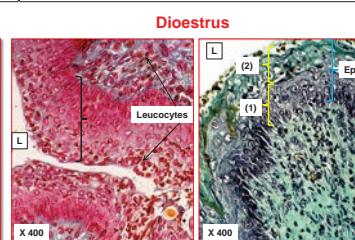

-Abondance de leucocytes dans le chorion et l'épithélium de revêtement
-Couches basale et parabasale (1)
-Couches pour la régénération de l'épithélium de revêtement
-Élimination des couches intermédiaire et superficielle (2) dégénérées



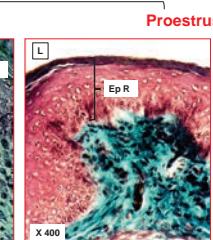

-Développement maximal de l'épithélium de revêtement



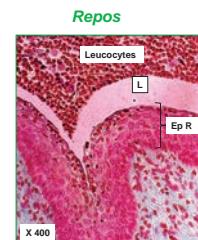

-Réduction de l'épaisseur de l'épithélium de revêtement et apparition de nombreux leucocytes dans la muqueuse vaginale à la lumière.

Immunohistochimie: variations cycliques et saisonnières

REg



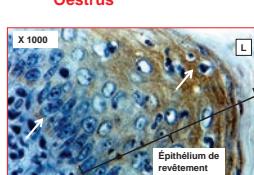

RP



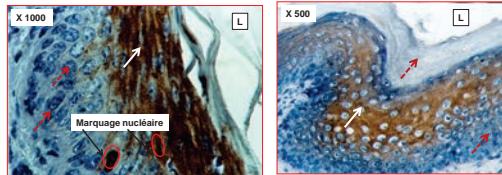

Métaoestrus



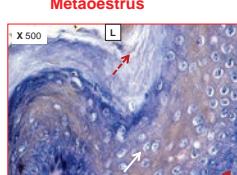

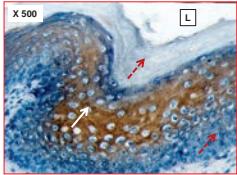

Dioestrus



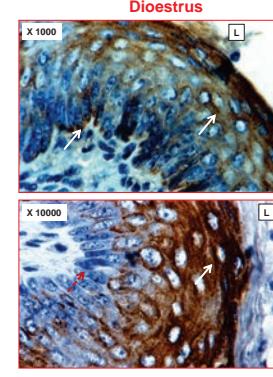

Proestrus



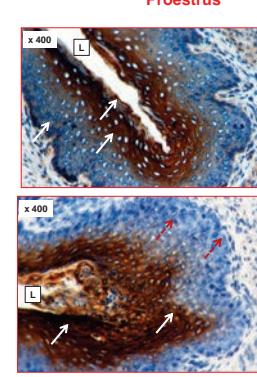

Repos



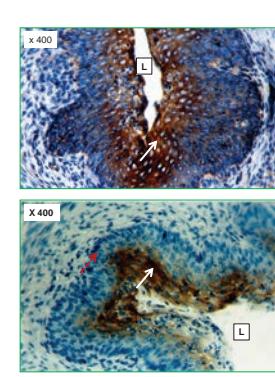

Marquage cytoplasmique net durant les deux périodes sauf qu'en phase d'oestrus quelques cellules épithéliales de revêtement présentent un immunomarquage nucléaire (○).

↗ : présence du marquage, ↘ : absence du marquage

Tableau 2: Evaluation qualitative de l'intensité de l'immunexpression et de la localisation des récepteurs des œstrogénines alpha (REg) et de la progesterone (RP) de l'épithélium de revêtement vaginal durant le cycle saisonnier de reproduction.

Anticorps	Différentes couches de l'épithélium de revêtement vaginal	REg		RP				
		Couche basale	Couche parabasale	Couche intermédiaire	Couche superficielle	Couche basale	Couche parabasale	Couche intermédiaire	Couche superficielle
Oestrus	-/+	+	++	+/++	-	-	+++	+/++
Métaoestrus	-	-	++	-	-	-	+++	-
Dioestrus	++	++	++	+++	-	+	++++	++++
Proestrus	+	+	+++	+++	-	-	+++	+++
Repos sexuel	+	+	++	+++	++/-	++/+++	++/+++	++/+++

(-) : absence de marquage, (+) : marquage faible, (++) : marquage modéré, (+++) : marquage intense à très intense

Discussion & Conclusion

Au cours du cycle saisonnier de reproduction, la fonction vaginale de *Meriones libycus* sauvage change de structure histologique et immunohistochimique. Les modifications structurales observées sont en accord avec Boubekri, (1989) chez *Psammomys obesus* provenant du même biotope, Allen (1922), Horvat et al., (1993) chez la souris. En effet, une étude immunohistochimique appliquée à l'ovaire mature du mérion de Libye a montré une activité stéroidogénique cyclique et saisonnière (Smaï-Hamdidouche et al., 2013); il se pourrait que la fonction vaginale du mérion de libye est directement sous contrôle des fluctuations des hormones stéroïdiennes ovarianes par l'intermédiaire des récepteurs membranaires spécifiques des REg et RP. Par conséquent, la réceptivité à ces hormones subit des changements cycliques visualisés par des modifications spatio-temporels des REg et RP par un immunomarquage cytosolique dominant et un marquage nucléaire au cours des différentes phases du cycle oestral; pendant, le repos sexuel, ces variations semblent diminuer. Nos résultats immunohistochimiques concordent partiellement les travaux de Boubekri (2010) chez *Psammomys obesus*. *Meriones libycus* semble développer des stratégies adaptatives spécifiques à son habitat et à ses mœurs.